ASTROCITOMA OLIGODENDROGLIOMA A BASSO GRADO

(Prof. Emilio Bajetta – Giugno 2019)



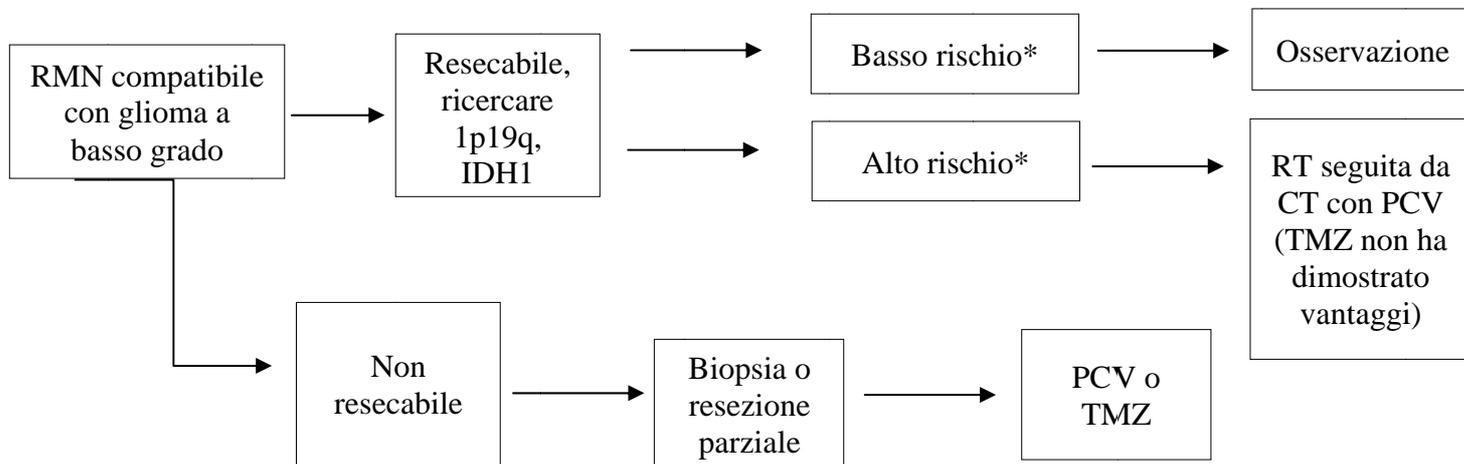

*Fattori favorevoli secondo:

- EORTC: Età <40 anni; Non deficit neurologici alla diagnosi, T<6 cm, neoplasia che non supera la linea mediana; componente oligodendrogliale.
- RTOG: Età <40 anni, radicalità chirurgica.



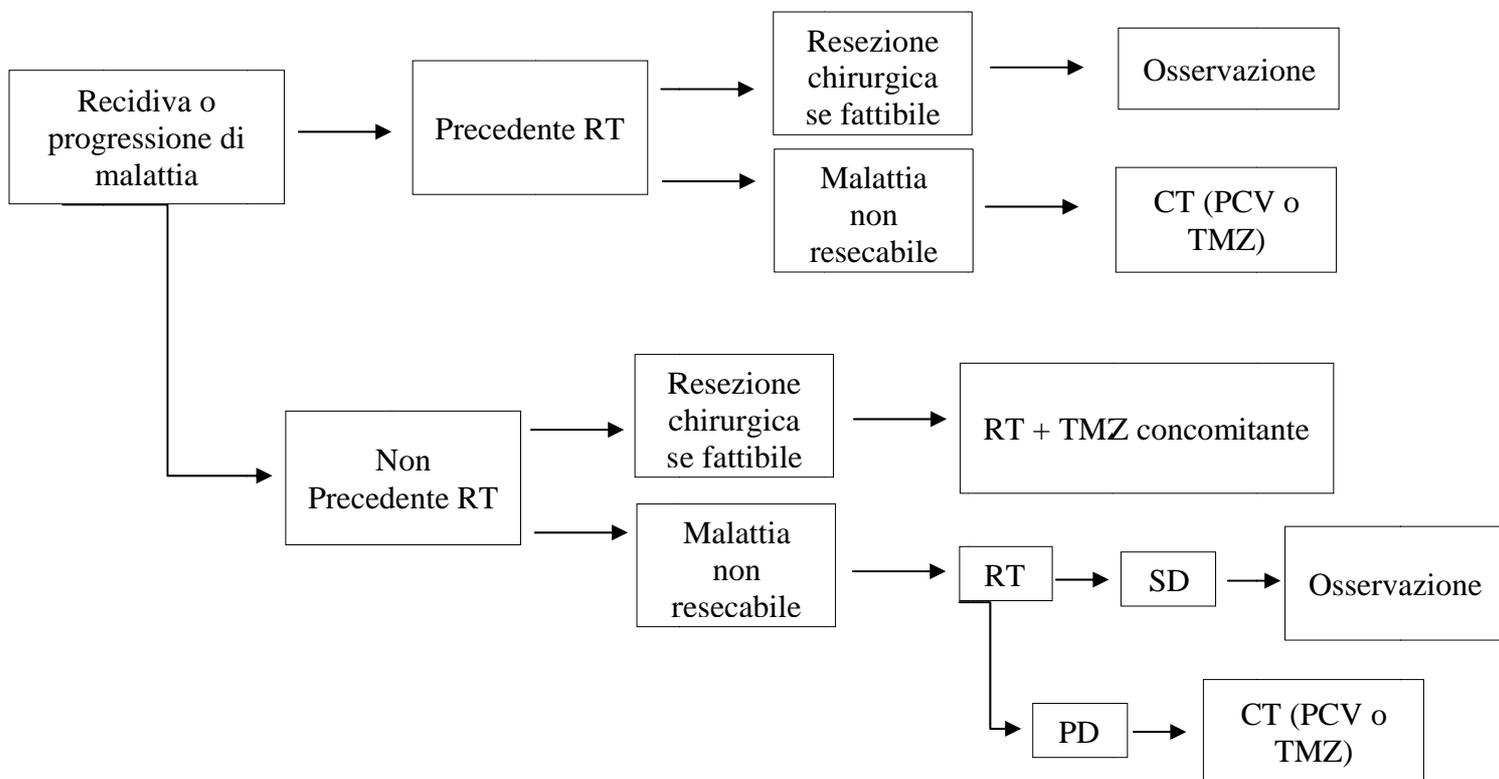

Bibliografia:

- Linee Guida AIOM 2018;
- NCCN Guidelines Version 1.2017



**Policlinico
di Monza
Istituto
di Oncologia**

